

## 本号の写真・図・囲み記事一覧

## 【写真】

<sup>11</sup> C-PIB PET	1420	胃にFDG集積を来す3症例	1452
<sup>18</sup> F-florbetapir PET	1419	意味性認知症 (SD)	1411
<sup>18</sup> F-flutemetamol PET	1419	各変性疾患における所見	1415
ALSP (CSF-1R 遺伝子異常確定診断例)	1396	各変性疾患における典型的な所見	1410
Alzheimer病 (AD)	1401, 1402	軽度認知障害 (MCI)	1412, 1414
— 連続体におけるタウPET集積	1437	行動異常型前頭側頭型認知症 (bvFTD)	1411
ARIA-E	1430	骨化頭血腫	1448
ARIA-EとARIA-Hの併存	1432	嗜銀顆粒性認知症/嗜銀顆粒病 (AGD)	1402
ARIA-H	1430	嗜銀顆粒病を合併した進行性核上性麻痺 (PSP)	1399
Budd-Chiari症候群に起因する硬膜外静脈叢拡張、 およびそれによる神経根障害により生じた 両側大腿四頭筋の神経原性変化	1456, 1457	食道にFDG集積を来す3症例	1451
CADASIL	1465	神経核内封入体病 (皮膚生検で確定診断例)	1395
— (NOTCH3 遺伝子異常確定診断例)	1393	神経原線維変化型老年期認知症 (SD-NFT)	1403
COL4A1 関連疾患	1466	神経梅毒	1392
Fabry病	1467	進行性核上性麻痺 (PSP)	1404
LATEに海馬硬化, Lewy小体病, 嗜銀顆粒病, Alzheimer病が合併	1403	生理的集積	1453
Lewy小体型認知症 (DLB) における cingulate island sign (CIS)	1410	腺腫内癌	1454
Lewy小体型認知症におけるタウ病理と cingulate island sign (CIS)	1438	大腸にFDG集積を来す3症例	1452
Marchiafava-Bignami病	1395	大脳皮質基底核症候群 (CBS)	1413
ossified cephalohematoma	1448	大脳皮質基底核変性症 (CBD)	1405
RVCL	1468	タウPET撮像症例における画像所見と病理所見の対比	1440
Wernicke脳症	1394	タウPETでみる加齢に伴うタウ蓄積	1436
アミロイドPETとタウPETの経時変化の違い	1437	特発性正常圧水頭症 (INPH)	1390
遺伝性Creutzfeldt-Jakob病 (遺伝性CJD) (V180I 遺伝子変異確定診断例)	1392	橋本脳症 (抗NAE抗体陽性例)	1393
		非AD性タウオパチーにおけるタウPET	1439
		慢性硬膜下血腫	1391
		卵黄嚢腫瘍・線維腫の合併	1372, 1373

## 【図】

<sup>18</sup> Florbetapir PETのAMYclzによる解析結果	1423	加齢, 軽度認知障害, 認知症の関係	1377
<sup>18</sup> Flutemetamol PETのVIZcalcによる解析結果	1424	血液脳関門 (BBB) 障害とARIA	1429
AD連続体 (AD continuum) の定義	1379	血管性認知障害 (VCI) のメカニズム	1389
Alzheimer病 (AD) の進行と各種バイオマーカーの関係	1379	症状改善薬と疾患修飾薬の効果	1381
DLBの臨床症状と治療方針のアルゴリズム	1383	前頭側頭型認知症 (FTD) の臨床型と脳萎縮部位との対応	1383
Lewy小体型認知症 (DLB) ワーキンググループの臨床診断 基準	1382	内側側頭葉のタウPET集積と近時記憶	1436
VCIの各病型の障害部位	1389	認知症診断のフローチャート	1377
		脳小血管およびneurogliovascular unit	1463

【囲み記事】

ATNシステム (ATNIVSシステム).....	1418	TREX1 遺伝子 .....	1468
PADMAL (pontine autosomal dominant microangiopathy and leukoencephalopathy) .....	1467		

58の症例クイズで小児領域画像診断の苦手を克服！

画像  
診断

2024 Vol.44  
No.11

増刊号

General Radiologistに贈る、  
押さえておきたい  
小児疾患58

好評  
発売中

編著：赤坂好宣（兵庫県立こども病院放射線診断科）

一般の放射線科医が苦手意識の強いといわれる小児の画像診断について、  
専門外でも必ずおさえておきたい 58 症例を厳選、1 症例 2 ページ程度の  
クイズ形式で、疾患や所見の臨床的意義や、診断するうえで役立つ鑑別疾  
患、理解に役立つ関連する疾患を解説。

- 定価：6,490 円（10%税込） ● B5 判 ● 160 ページ
- ISBN：978-4-05-520071-4



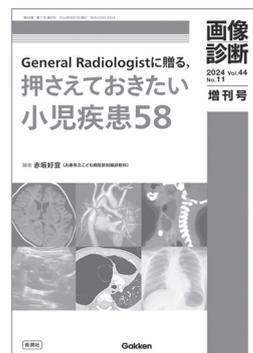

株式会社Gakken メディカル事業部

〒141-8416 東京都品川区西五反田 2-11-8 TEL：03-6431-1234 FAX：03-6431-1790