

本号の写真・図・囲み記事一覧

【写真】

anomalous insertion of the medial meniscus	1429	左室内血栓を伴った拡張型心筋症	1350
dual energy CTで撮影された慢性血栓性肺高血圧症 (CTEPH)	1385	子宮頸癌に放射線化学療法を施行した症例	1424
DVT	1406, 1407	子宮体癌：明らかなリンパ節転移や遠隔転移なし	1425
early CT sign	1356	子宮内膜症関連卵巣腫瘍(明細胞癌+漿液粘性境界悪性腫瘍)	1411
G-CSF製剤による骨髄への反応性集積	1423	静脈性血管瘤	1407
groove膵癌(groove pancreatic carcinoma)	1416	静脈洞血栓症	1374
ICI関連心筋炎	1342, 1343	腎細胞癌(淡明細胞癌, clear cell carcinoma)の骨転移	1426
MCAのアテローム血栓性脳梗塞のプラークイメージング	1362	深部脳静脈血栓症	1376
meniscal flounce	1429	脳静脈の正常像	1372
meniscal ossicle	1433	正常のpopliteomeniscal fascicle (PMF)	1435
meniscocapsular junction	1434	仙骨不全骨折へのFDG集積を呈する症例	1423
NETs形成	1347	浅大腿動脈血栓症	1402
PAES Type II	1404	仙腸関節炎へFDG集積を呈する症例	1423
PAES Type III	1404	腸骨静脈圧迫症候群	1408
parrot beak tear	1432	動脈性脳空気塞栓症	1368
PMF損傷	1435, 1436	内頸動脈におけるプラークイメージング	1361
ramp lesion	1435	内頸動脈に生じたアテローム血栓性脳梗塞	1361
SMA解離	1398	内側半月板後角断裂	1434
SMA血栓症	1396, 1397	内側半月板中節の縦断裂	1431
SMA塞栓症	1393, 1394, 1395	内側半月板の水平断裂	1430
SMV塞栓症	1399	内側半月板のバケツ柄断裂	1431
Wrisberg型円板状半月板	1429	内側半月板の放射状断裂	1431
アテローム血栓性脳梗塞	1358	脳梗塞超急性期のMRAおよびDSAにおけるMCA途絶所見	1357
医原性の腸間膜静脈血栓症	1399	脳脂肪塞栓症	1369
外膜嚢腫	1405	肺腫瘍血栓性微小血管症(PTTM)	1388
完全型円板状半月板	1429	肺動脈血管内膜肉腫	1387
感染性心内膜炎(IE)による心原性脳梗塞, 仮性動脈瘤, くも膜下出血	1366	半月板全域の信号上昇	1432
急性期脳梗塞のMRI	1357	半月板脱出	1433
急性肺血栓塞栓症	1380, 1384	非細菌性血栓性心内膜炎(NBTE)によるTrousseau症候群	1348
急性肺塞栓症と慢性肺塞栓症の画像所見の違い	1384	皮質静脈血栓症による静脈梗塞	1375
胸部領域にみられるPETならではのFDG集積を示す症例	1422	分枝粥腫型梗塞	1359
胸膜癒着後の集積	1424	分水嶺梗塞	1359
血管炎のプラークイメージング	1363	慢性血栓性肺高血圧症(CTEPH)	1382, 1384, 1385
血栓性静脈炎	1407	慢性血栓性肺高血圧症(CTEPH)の造影CT所見	1383
高度の破裂像を呈した成人型顆粒膜細胞腫	1419, 1420		
広範囲型(またはhigh risk)肺血栓塞栓症(PE)	1349		

【図】

Alberta Stroke Program Early CT Score (ASPECTS) 1356	腸間膜血管解剖のシエーマ 1392
急性肺血栓塞栓症と慢性肺血栓塞栓症の分布、形態の 模式図 1383	内側と外側の半月板 1428
粥状硬化のモデル 1360	脳動脈支配領域 1356
静脈還流支配域シエーマ 1373	半月板を構成する主要線維 1428
	不安定プラーク破裂による血栓成分とびらんプラーク による血栓成分 1351

【囲み記事】

CTEPHの画像診断 1385	MRVは非造影でよいか？ 造影するべきか？ CTVは撮像 するべきか？ 1377
Riolan's arcade (Riolan弓) 1392	
ピットフォール：静脈血栓の偽陽性 1377	

基本中の基本, 忘れていませんか？

胸部単純X線写真の読影を総復習！

画像診断 増刊号 (Vol.43 No.4)

胸部X線診断 再入門

— 症例から学ぶ読影法 —

好評
発売中

編著 芦澤和人 (長崎大学大学院医歯薬学総合研究科 臨床腫瘍学)
橋本昌彦 (国立がん研究センター中央病院 放射線診断科)

- 定価：6,490 円 (10%税込) ● B5 判 ● 208 ページ
- ISBN978-4-05-520004-2



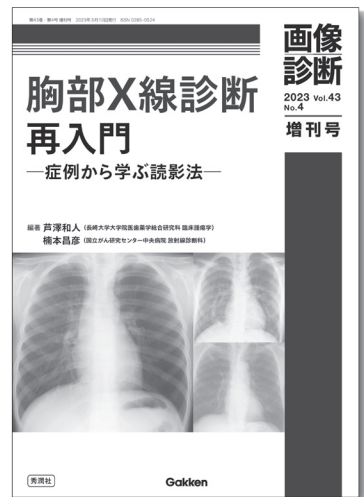

株式会社Gakken メディカル出版事業部

〒141-8416 東京都品川区西五反田 2-11-8 TEL：03-6431-1234 FAX：03-6431-1790