

画像でみかける 偶発的所見の マネジメント 2022

—あなたならどう書く？

序文 (陣崎雅弘, 画像診断実行編集委員会) A3

1 章 頭 部 (章編者: 青木茂樹, 森 壘)



両側淡蒼球の T1 強調像高信号 (小路田泰之, 神田知紀, 松尾秀俊) A12

側頭葉萎縮 (徳丸阿耶) A14

NOTE ①前頭側頭葉変性症と前頭側頭型認知症 / ② PART A16

小脳萎縮 (小児) (中井雄大) A18

小脳萎縮 (成人) (中田安浩) A20

脳室拡大 (佐藤志帆) A22

血管周囲腔拡大 (木下俊文) A24

髄膜腫 (渡邊嘉之) A28

聴神経鞘腫 (藤田晃史, 小屋敷洋平, 山本彩季, 本多正徳) A30

下垂体腺腫 (森 壘) A32

トルコ鞍部嚢胞性病変 (森 壘) A34

くも膜嚢胞 (中井義知, 赤澤健太郎, 山田 恵) A36

脈絡叢嚢胞 (小池将隆, 赤澤健太郎, 山田 恵) A38

low-grade glioma (増本智彦) A40

脳動脈瘤 (藤原広和) A42

脳静脈血栓症 (小口和浩) A44

2章

頸部 (章編者：陣崎雅弘)



- 非特異的リンパ節腫大 (加藤博基, 川口真矢, 安藤知広, 松尾政之)…………… A46
甲状腺腫瘍 (齋藤尚子) …………… A48

3章

胸部 (章編者：[呼吸器] 楠本昌彦, [心臓] 宇都宮大輔)



(1) 呼吸器

- すりガラス影を含む小結節 (丸山雄一郎)…………… A52
充実型小結節 (眞門克典, 佐藤嘉尚)…………… A54
肺の索状影 (森谷浩史)…………… A56
気管支壁肥厚, 気管支拡張 (園田明永)…………… A58
軽微な間質性陰影 (岩澤多恵)…………… A60
胸膜肥厚 (八木橋国博, 石田 光)…………… A62
胸腺過形成と胸腺腫 (本多 修)…………… A64
前縦隔小病変 (秦 明典)…………… A66



(2) 心臓

- 冠動脈瘤 (尾田済太郎)…………… A68
三心房心 (眞鍋徳子)…………… A70
卵円孔開存 (山本雄太, 城戸輝仁)…………… A72
左室肥大 (尾田済太郎)…………… A74
膜様部心室中隔瘤 (宇都宮大輔)…………… A76
myocardial cleft (尾田済太郎)…………… A78
左心耳内の造影欠損域 (加藤真吾)…………… A80
心膜腔の液体貯留 (宇都宮大輔)…………… A82
心膜嚢胞, 気管支原性嚢胞 (近末智雅, 山崎哲生, 佐土原順子, 藤本公則)…………… A84
心筋脂肪沈着：正常範囲, OMI, 心筋症, 腫瘍の鑑別 (立神史稔)…………… A86

4章

腹部 (章編者：陣崎雅弘, 松木 充)



(1) 肝臓

- 肝臓の変形 (諸岡遼子, 伊東克能)…………… A90
肝臓の形成異常 (市川珠紀)…………… A92

| | | |
|--|--|------|
| | 脂肪肝 (佐藤赤彦, 岡田真広, 小川真広, 富田謙吾) | A94 |
| | 肝の嚢胞性病変 (山口 尊, 祖父江慶太郎) | A96 |
| | 肝内胆管拡張 (小坂一斗) | A98 |
| | NOTE B3 根部の欠損 | A99 |
| | 総胆管拡張 (山田 哲) | A100 |
| | 肝臓のびまん性高吸収域 (諸岡遼子, 伊東克能) | A102 |
|  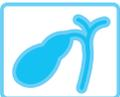 | (2) 胆嚢 | |
| | 浮腫性壁肥厚 (市川新太郎, 五島 聡) | A104 |
| | 限局性壁肥厚 (染矢祐子, 磯田裕義, 中本裕士) | A106 |
| | 胆嚢ポリープ (浅山良樹, 高司 亮) | A108 |
|   | (3) 膵 | |
| | 膵管内乳頭腫瘍 (浅山良樹, 高司 亮) | A110 |
| | 膵小石灰化 (浅山良樹, 高司 亮) | A112 |
|   | (4) 脾臓 | |
| | 脾臓の嚢胞性病変 (亀田有紗, 丸上永晃, 田中利洋) | A114 |
| | 脾腫瘍 (松本俊亮, 陣崎雅弘) | A116 |
|   | (5) 泌尿器 | |
| | 副腎腺腫 (鎌田裕基, 小黒草太) | A118 |
| | NOTE ACR ガイダンスの washout の基準 | A119 |
| | 嚢胞性小腎腫瘍 (秋田大宇, 陣崎雅弘) | A120 |
| | 充実性小腎腫瘍 (秋田大宇, 陣崎雅弘) | A122 |
| | 腎周囲の毛羽立ち (中本 篤, 大西裕満, 坪山尚寛, 富山憲幸) | A124 |
| | 後天性腎嚢胞 (有田祐起, 秋田大宇, 長坂美咲, 陣崎雅弘) | A126 |
| | 腎動脈狭窄 (田中良一) | A128 |
| | 前立腺の拡散強調像高信号の結節 (江戸博美, 新本 弘) | A131 |
|  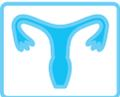 | (6) 婦人科 | |
| | 子宮内膜肥厚 (木口佳代, 木戸 晶) | A134 |
| | 子宮頸部の嚢胞性病変 (布澤悠磨, 麻谷美奈, 石川浩志) | A136 |
| | 子宮変性筋腫と平滑筋肉腫 (山田幸美, 高畑暁子) | A139 |
| | 卵巣単純嚢胞 (木口佳代, 木戸 晶) | A142 |

| | |
|---|------|
| チョコレート嚢胞とその他の血性嚢胞性病変 (布澤悠磨, 麻谷美奈, 石川浩志) | A144 |
| 骨盤静脈叢の拡張 (山田幸美, 高畑暁子, 蘆田 浩, 藤井佳美) | A147 |

5章 骨軟部 (章編者: 野崎太希)



| | |
|-----------------------------------|------|
| 限局性骨髄信号異常 (橋川 薫) | A153 |
| 限局性骨硬化 (長田周治, 西村 浩, 倉田精二, 安陪等思) | A156 |
| 限局性溶骨性病変 (奥田実穂) | A158 |
| 脂肪を含む腫瘍 (塚本 純, 保月愛里, 青木隆敏) | A160 |
| 皮下の嚢胞性病変 (塚本 純, 保月愛里, 青木隆敏) | A162 |
| 石灰化病変 (軟部組織) (福庭栄治) | A164 |
| 関節水腫 (佐藤崇翔, 野崎太希) | A166 |
| 脊椎血管腫 (稲岡 努) | A168 |
| 脊椎癒合 (高尾正一郎, 榎本英明) | A170 |
| 脂肪性腫瘍 (松本俊亮, 陣崎雅弘) | A172 |
| 線維性骨異形成 (藤本 肇) | A174 |
| 嚢胞性骨腫瘍 (常陸 真) | A176 |
| 膝の骨端骨化不整 (志賀久恵, 木下雄介, 竹下祐平, 林 真弘) | A178 |
| 膝蓋骨の分離 (小橋由紋子) | A180 |
| 内軟骨腫と骨軟骨腫 (高尾正一郎, 榎本英明) | A182 |

6章 大・中血管 (章編者: 宇都宮大輔)



| | |
|-------------------------------------|------|
| 大動脈弁石灰化: 大動脈弁狭窄 (木藤雅文) | A186 |
| 大動脈二尖弁と大動脈拡大 (基部~弓部) (宇都宮大輔) | A188 |
| Valsalva 洞の拡大 (益田淳朗, 大田英揮) | A190 |
| 限局性大動脈解離 (塚田実郎) | A192 |
| NOTE 間違いやすい用語解説 | A193 |
| 腕頭動脈瘤 (田所導子) | A194 |
| shaggy aorta (宇都宮大輔) | A196 |
| 左上大静脈遺残 (田所導子) | A198 |
| 異所性鎖骨下動脈と Kommerell 憩室 (益田淳朗, 大田英揮) | A200 |

1章
2章
3章
4章
5章
6章
7章
8章
INDEX

| | |
|--------------------|------|
| 大動脈拡張 (大田英揮) | A202 |
| 内臓動脈瘤 (大田英揮) | A204 |

7章 核医学 (章編者：立石宇貴秀)



| | |
|-----------------------------------|------|
| 骨シンチグラフィにおける偶発的所見 (田浦新一) | A206 |
| FDG-PET：脳－頭頂葉の集積低下 (横山幸太) | A208 |
| FDG-PET：脊髄 (横山幸太) | A210 |
| FDG-PET：頭頸部－耳下腺腫瘍の集積 (横山幸太) | A212 |
| FDG-PET：胸部 (大島拓美) | A214 |
| FDG-PET：腹部・骨盤 (木村浩一朗) | A217 |
| FDG-PET：四肢・血管 (土屋純一) | A220 |

8章 全身 (章編者：陣崎雅弘)



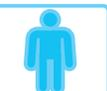

| | |
|---------------------------|------|
| 神経鞘腫 (小山 貴) | A222 |
| 神経節神経腫 (熊澤高雄, 小山 貴) | A224 |
| INDEX | A226 |