

Vol.21.2022 臨時増刊号

皮膚科の指導箋

日常診療で扱う 100 疾患

❖ ダーモスコピーのみかた・判定のポイント 38

責任編集・著 佐藤 俊次

羅針盤 皮膚科の指導箋 100 日常診療の一助に！……1

皮膚科の指導箋

1	アカツキ病	10
2	足白癬（水虫）	11
3	アタマジラミ症	12
4	アトピー性皮膚炎（乳幼児・小児）	13
5	アトピー性皮膚炎（青年・成人）	14
6	陰茎縫線嚢腫	15
7	陰嚢被角血管腫	16
8	腋臭症（わきが）	17
9	円形脱毛症	18
10	遠心性環状紅斑	19
11	黄菌毛	20
12	太田母斑	21
13	疥癬	22
14	下肢うっ滞性皮膚炎	23
15	汗管腫	24
16	ガングリオン [指趾粘液（膜）嚢腫]	25
17	眼瞼黄色腫	26
18	汗孔角化症	27
19	カンジダ症	28
20	陥入爪	29
21	汗疱（汗疱状湿疹）	30

22	顔面播種状粟粒性狼瘡 (LMDF)	31
23	基底細胞癌 (BCC : basal cell carcinoma)	32
24	鶏眼 (ウオノメ)	33
25	血管腫	34
26	毛虫皮膚炎 (チャドクガ)	35
27	ケラトアkantオーマ	36
28	ケロイド	37
29	口腔 (花粉 - 食物) アレルギー症候群	38
30	紅色陰癬	39
31	後天性被角線維腫	40
32	肛門垂	41
33	固定薬疹	42
34	臍石	43
35	ジアノッティ症候群	44
36	耳介仮性嚢腫 (耳介偽嚢腫)	45
37	色素細胞母斑 (ほくろ)	46
38	色素性痒疹	47
39	脂腺増殖症 (老人性)	48
40	脂腺母斑	49
41	舌なめずり皮膚炎	50
42	ジベルばら色糝糠疹	51
43	若年性黄色肉芽腫	52
44	酒皸	53
45	酒皸様皮膚炎	54
46	掌蹠膿疱症	55
47	静脈湖	56
48	脂漏性角化症 (老人性疣贅)	57
49	脂漏性皮膚炎	58
50	真珠様陰茎小丘疹	59
51	尋常性乾癬	60
52	尋常性痤瘡 (ニキビ)	61
53	尋常性白斑	62
54	尋常性疣贅 (いぼ)	63

55	蕁麻疹	64
56	青年性扁平疣贅	65
57	線状（条）皮膚萎縮症	66
58	帯状疱疹（頭部・顔面）	67
59	帯状疱疹（体幹・四肢）	68
60	体部白癬	69
61	多汗症	70
62	単純ヘルペスウイルス感染症	71
63	弾性線維性仮性黄色腫（PXE）	72
64	丹毒	73
65	爪白癬（爪水虫）	74
66	手足口病	75
67	点状角質融解症	76
68	伝染性紅斑（リンゴ病）	77
69	伝染性軟属腫（水いぼ）	78
70	伝染性膿痂疹（とびひ）	79
71	癩風	80
72	臀部角化性苔癬化皮膚	81
73	凍瘡（しもやけ）	82
74	頭部乳頭状皮膚炎	83
75	トリコチロマニア（抜毛症）	84
76	トンズランス感染症	85
77	軟性線維腫	86
78	日光角化症	87
79	熱傷（やけど）	88
80	粘液嚢腫	89
81	梅毒	90
82	稗粒腫	92
83	皮膚筋炎	93
84	皮膚線維腫	94
85	ひょう疽（化膿性爪囲炎）	95
86	フォアダイス状態	96
87	粉瘤（アテローム）	97

88	扁平苔癬	98
89	蜂窩織炎	99
90	ボーエン病	100
91	マダニ刺咬症	101
92	虫刺され (虫刺症)	102
93	メラノーマ (悪性黒色腫)	103
94	毛孔性角化症 (毛孔性苔癬)	104
95	毛細血管拡張性肉芽腫	105
96	網状皮斑・火だこ	106
97	疣状黄色腫	107
98	類天疱瘡	108
99	老人性血管腫	109
100	white fibrous papulosis of the neck	110



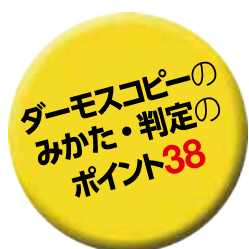

1	良性の色素細胞母斑の全体構築	112
2	網状構築の亜型	113
3	小球状パターン	115
4	スターバーストパターン / 辺縁偽足状・線条	116
5	均一領域	117
6	悪性黒色腫の13大構造	118
7	掌蹠の色素細胞母斑のパターンと亜型	119
8	皮溝平行パターンの亜型	120
9	先天性母斑	121
10	複合母斑の真皮内胞巣	122
11	角層下内出血	123
12	脂漏性角化症	124

13	基底細胞癌	126
14	爪甲色素線条：褐色	128
15	爪甲色素線条：灰色	129
16	爪甲色素線条：黄色	130
17	爪甲色素線条：白色	131
18	爪甲色素線条：緑色	132
19	爪甲色素線条：赤色	133
20	爪甲下内出血	134
21	日光角化症	135
22	皮膚線維腫	136
23	毛細血管拡張性肉芽腫	138
24	掌蹠膿疱症	139
25	汗疱（汗疱状湿疹）	140
26	脂腺増殖症	141
27	老人性血管腫	142
28	日光黒子と悪性黒子（メラノーマ）：顔面	143
29	口唇のメラノーシス	144
30	疥癬	145
31	扁平苔癬	146
32	伝染性軟属腫（水いぼ）	147
33	アタマジラミ	148
34	尋常性疣贅（いぼ）	149
35	鶏眼（ウオノメ）	150
36	汗孔腫（ポローマ）	151
37	尋常性乾癬	152
38	円形脱毛症とトリコチロマニア	153
索引		
	：皮膚科の指導箋	154
	：ダーモスコピーのみかた・判定のポイント	157