正誤表

このたびは『整形外科疾患ビジュアルブック 第2版』をご購入いただき、誠にありがとうございます。本書において、下記の箇所に誤りがございました。読者の皆様ならびに関係各位にご迷惑をおかけしたことを謹んでお詫び申し上げますとともに、ここに訂正させていただきます。

2020年10月1日追記
学研メディカル秀潤社

頁数	p.453 ■ 図5 足関節の構造 足関節の外側面(腓側)
誤	 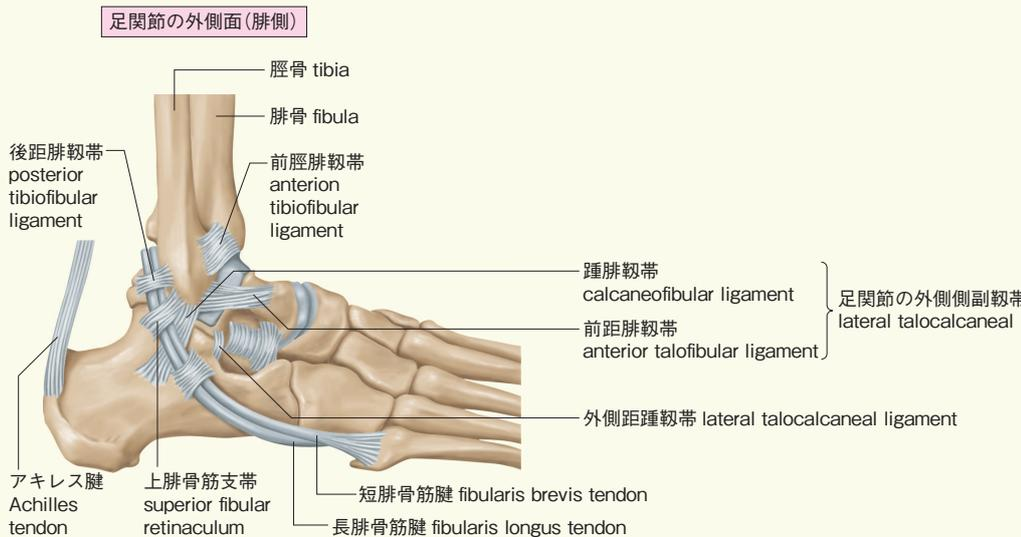 <p>足関節の外側面(腓側)</p> <p>脛骨 tibia 腓骨 fibula</p> <p>後距腓靭帯 posterior tibiofibular ligament 前脛腓靭帯 anterior tibiofibular ligament</p> <p>踵腓靭帯 calcaneofibular ligament 前距腓靭帯 anterior talofibular ligament } 足関節の外側側副靭帯 lateral talocalcaneal</p> <p>外側距踵靭帯 lateral talocalcaneal ligament</p> <p>アキレス腱 Achilles tendon 上腓骨筋支帯 superior fibular retinaculum 短腓骨筋腱 fibularis brevis tendon 長腓骨筋腱 fibularis longus tendon</p>
正	 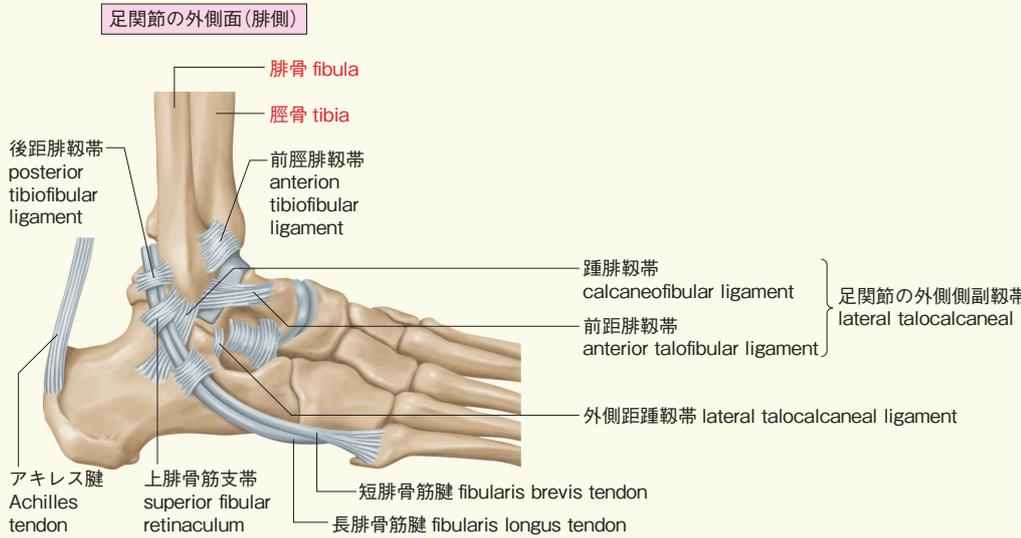 <p>足関節の外側面(腓側)</p> <p>腓骨 fibula 脛骨 tibia</p> <p>後距腓靭帯 posterior tibiofibular ligament 前脛腓靭帯 anterior tibiofibular ligament</p> <p>踵腓靭帯 calcaneofibular ligament 前距腓靭帯 anterior talofibular ligament } 足関節の外側側副靭帯 lateral talocalcaneal</p> <p>外側距踵靭帯 lateral talocalcaneal ligament</p> <p>アキレス腱 Achilles tendon 上腓骨筋支帯 superior fibular retinaculum 短腓骨筋腱 fibularis brevis tendon 長腓骨筋腱 fibularis longus tendon</p>